

# COVID-19: caso 59

P. Nespoli, P. Moretto, D. Sardo, P. Hosseinollahi, A. De Pascale, G. Garofalo, A. Veltri

AOU San Luigi Gonzaga, Orbassano, Radiodiagnostica, Direttore:  
Prof. A. Veltri

Uomo di 30 anni. Malessere generale e febbre da 5 giorni, Da 2 giorni tosse e difficoltà respiratorie. APR: silente.

RX torace del 16/3/2020:



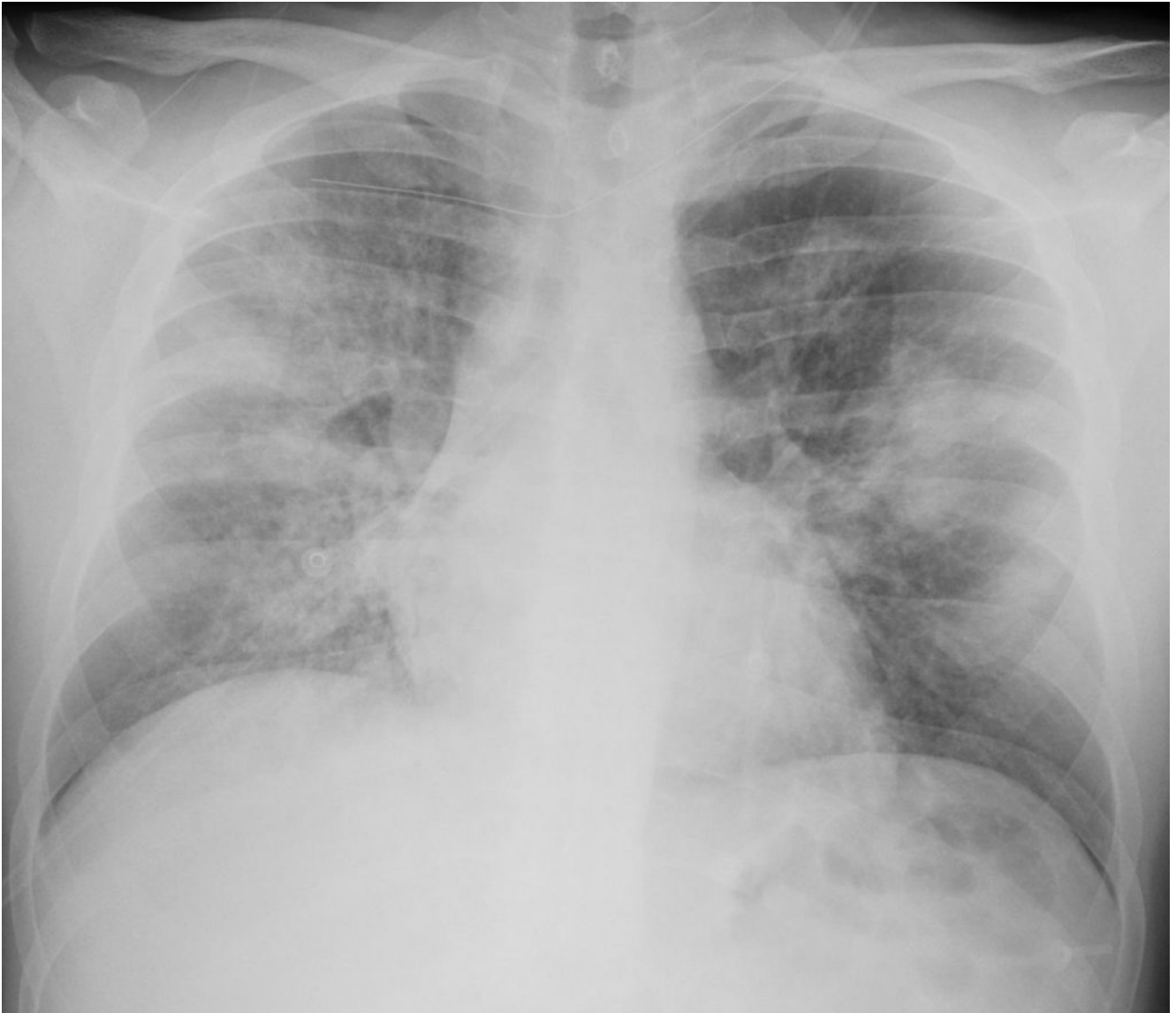

Addensamenti parenchimali bilaterali, più evidenti a destra, di natura flogistica.