

# **FAD covid caso 2-3**

## **Caso 2 - dettaglio II**



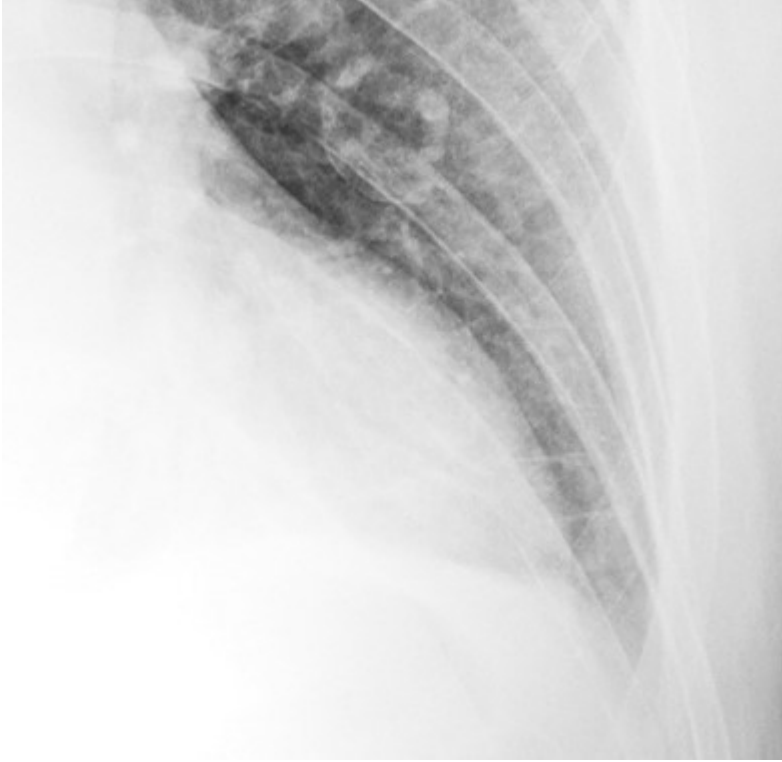

**Quali sono i reperti patologici?**

**ground glass radiologico scarsamente denso**

**Ispessimento interstiziale reticolare in sede  
periferica**

**Versamento**

**altro**